



30.11.2013 kurz nach 1. OP (links)



09.12.2013 nach 2. OP (rechts)



18.12.2013



Laaaangweilig ..... ☺

A  
H  
I  
L  
L  
A  
X



24.12.13 mit Hilfgstältli



Oben: 31.12.2013



02.01.2014



06.02.2014



18.04.2014 - Just fun...



Sept. 2014 – Normandie: – springt weiter herum als ob nie was war...



Y  
A  
K  
U  
T  
E  
N



Unten: 31.12.2014 (alle Fotos) – keine Beschwerden – 20 Monate alt – Kontrollröntgen super ☺ -**VIELEN DANK Dr. Kramers und dem ganzen Kugelilo-Team !**



L  
A  
I  
K  
A



vorher

nachher

# Triple Pelvic Osteotomy (TPO)



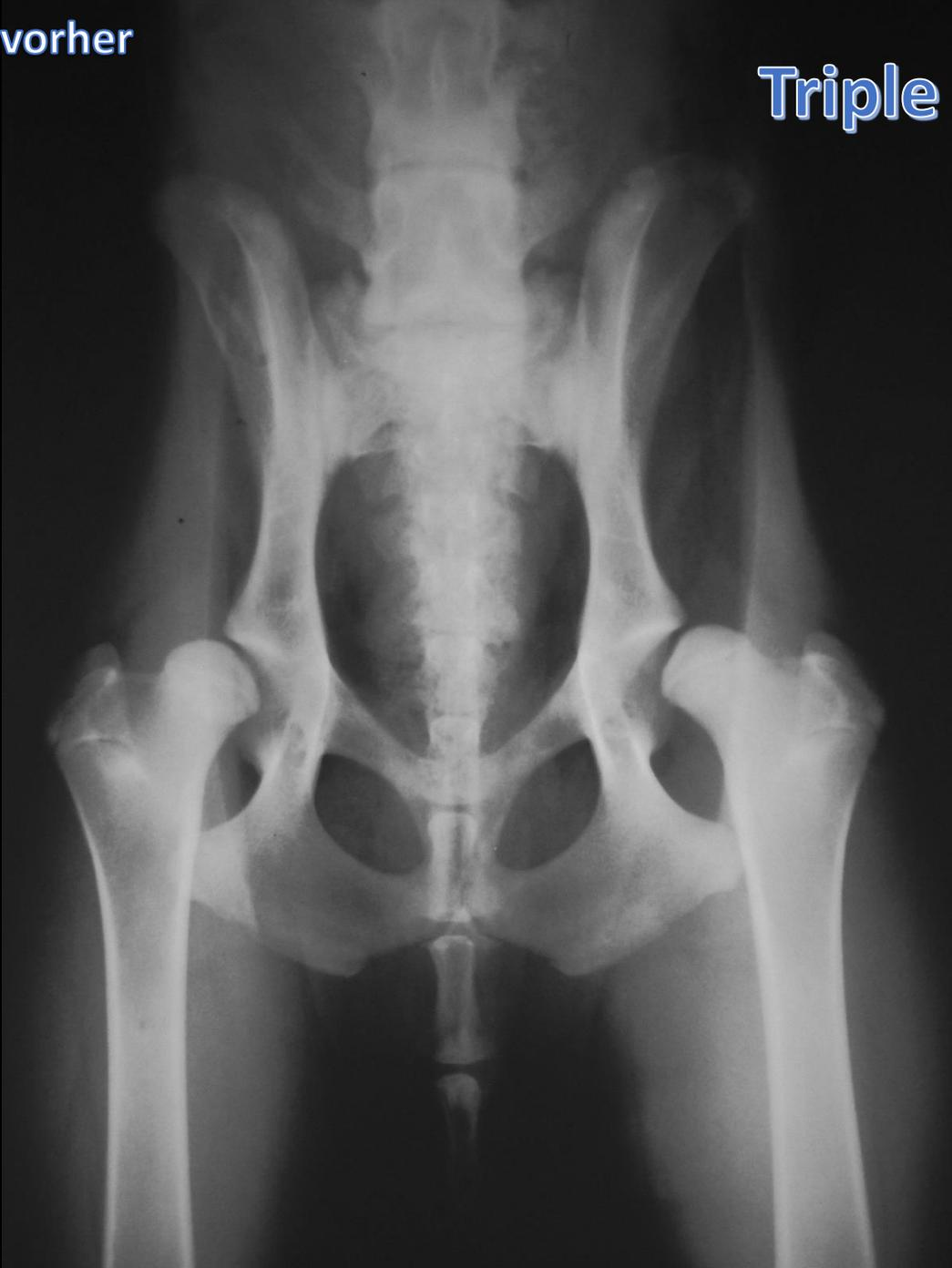

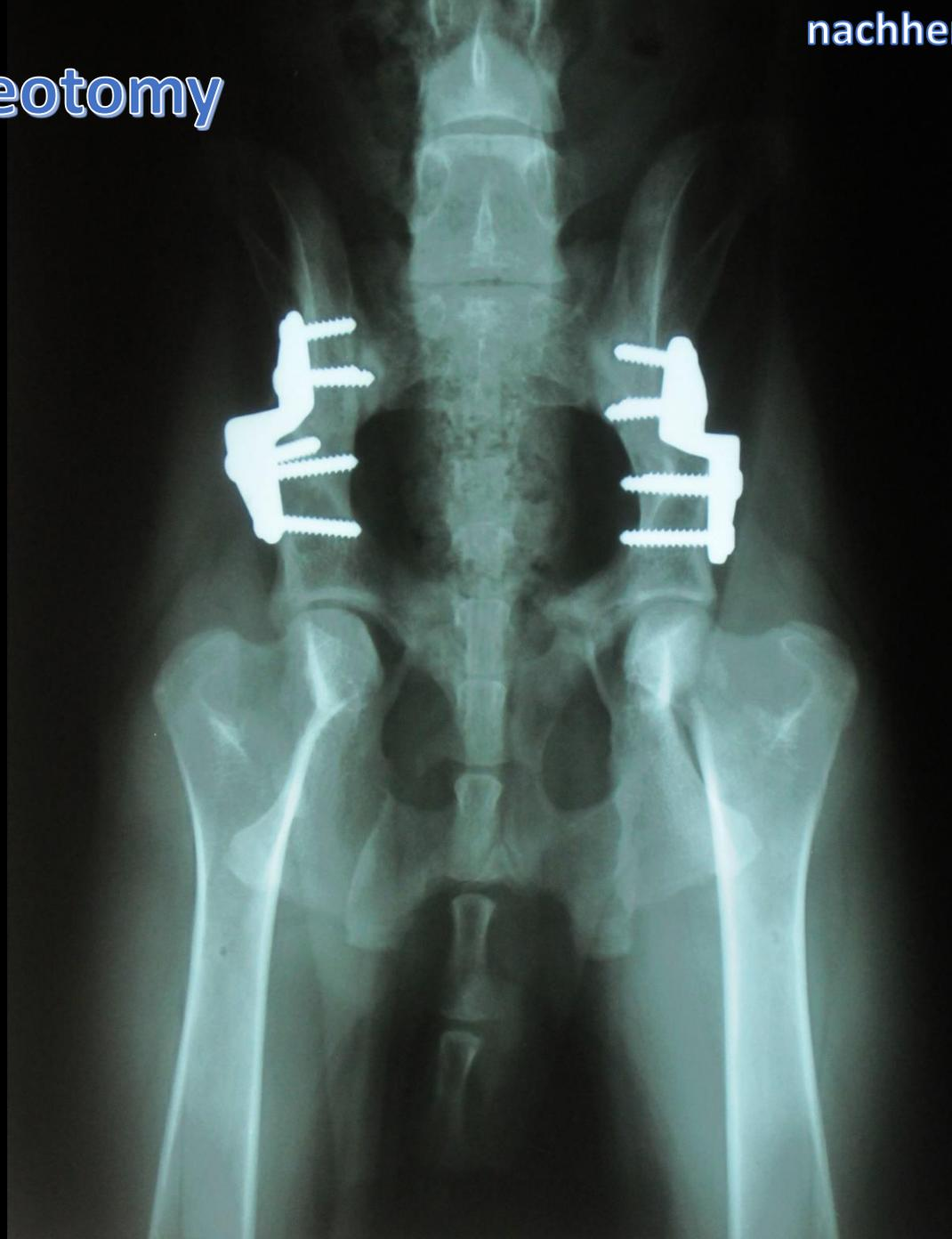

Name: AHILAX  
 Rasse: Sib Lika  
 Geschlecht: M  
 Geb.Datum: 21.04.13  
 Chip:

Datum	Untersuchung, Kommentar	Tom	Lage	cm	Bucky	Focus	kV	m
18.11.13	Acetabulumwand		DKR		+	8	66	63
28.11.13	TPO 30° (L)		I		+	3	57	4
5.12.13	TPO 40° (R)		+		+	3	80	45
20.1.14	TPO R+L 6+7+8		+		+	3	60	4

DIESES RÖNTGENCOUR  
 DIE PRAXIS NICHT VER